

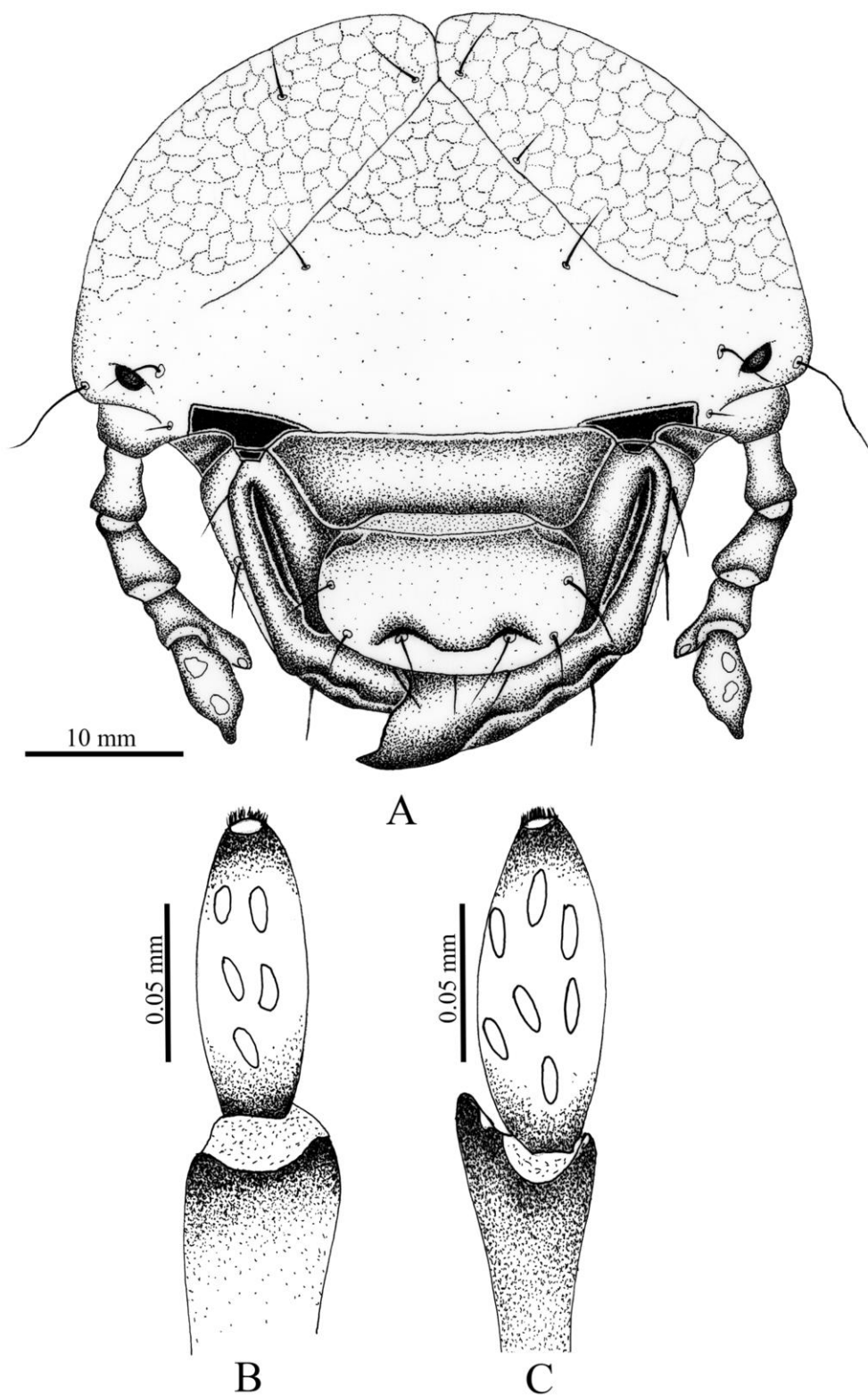


Figura 1. *Platycoelia pucticollis*. 1A. Cabeza de larva de tercer estadio (vista antero-posterior), 1B. Antena (vista dorsal), 1C. Antena (vista ventral).

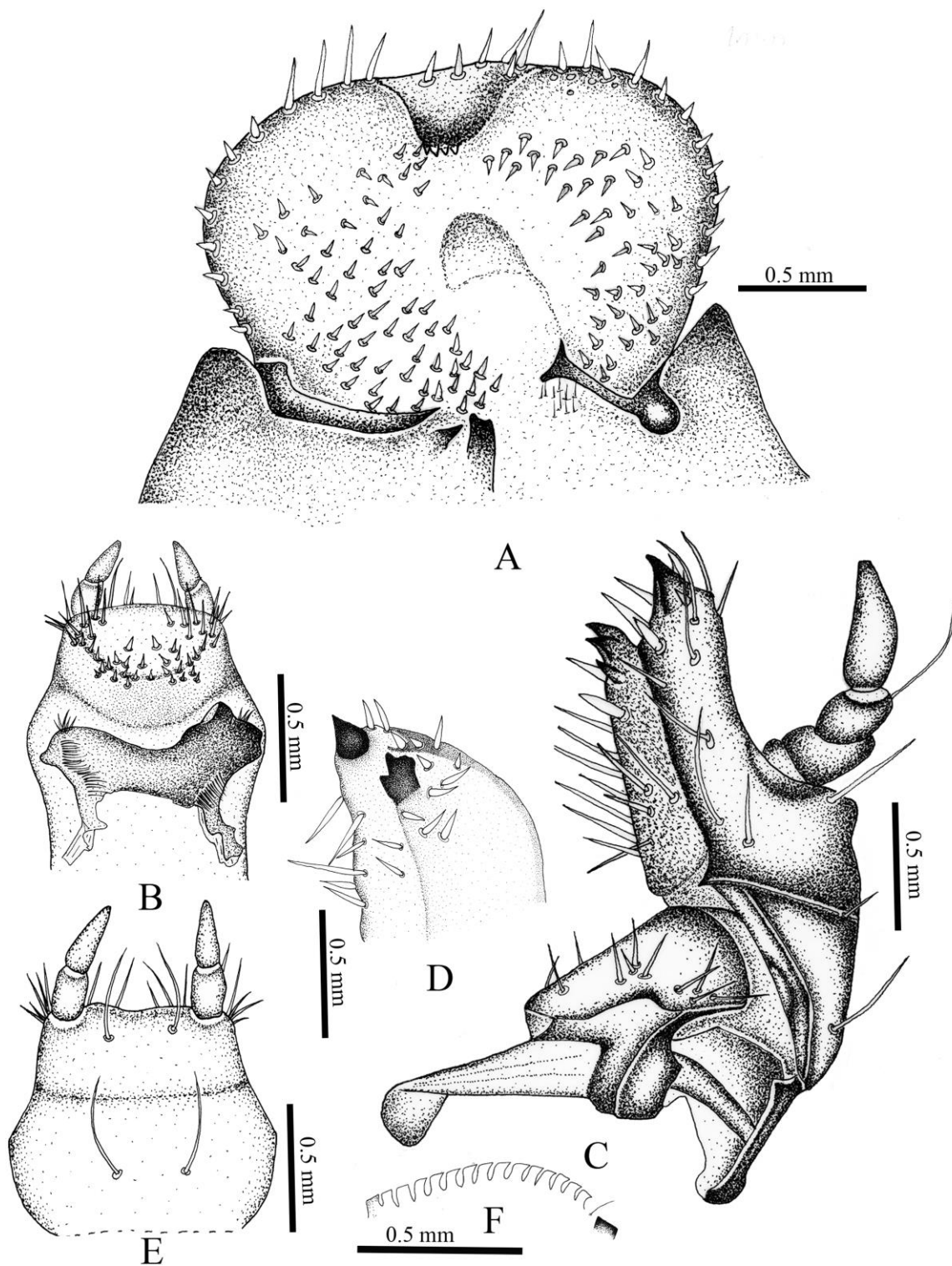

Figura 2. *Platycoelia pucticollis*. 2A. Epifaringe (vista dorsal), 2B. Labio hipofaringeo (vista dorsal), 2C. Maxila izquierda (vista ventral), 2D. Uncus y unci de la maxila izquierda (vista ventral), 2E. Labio hipofaringeo (vista ventral). 2F. Dientes estriduladores de la maxila.

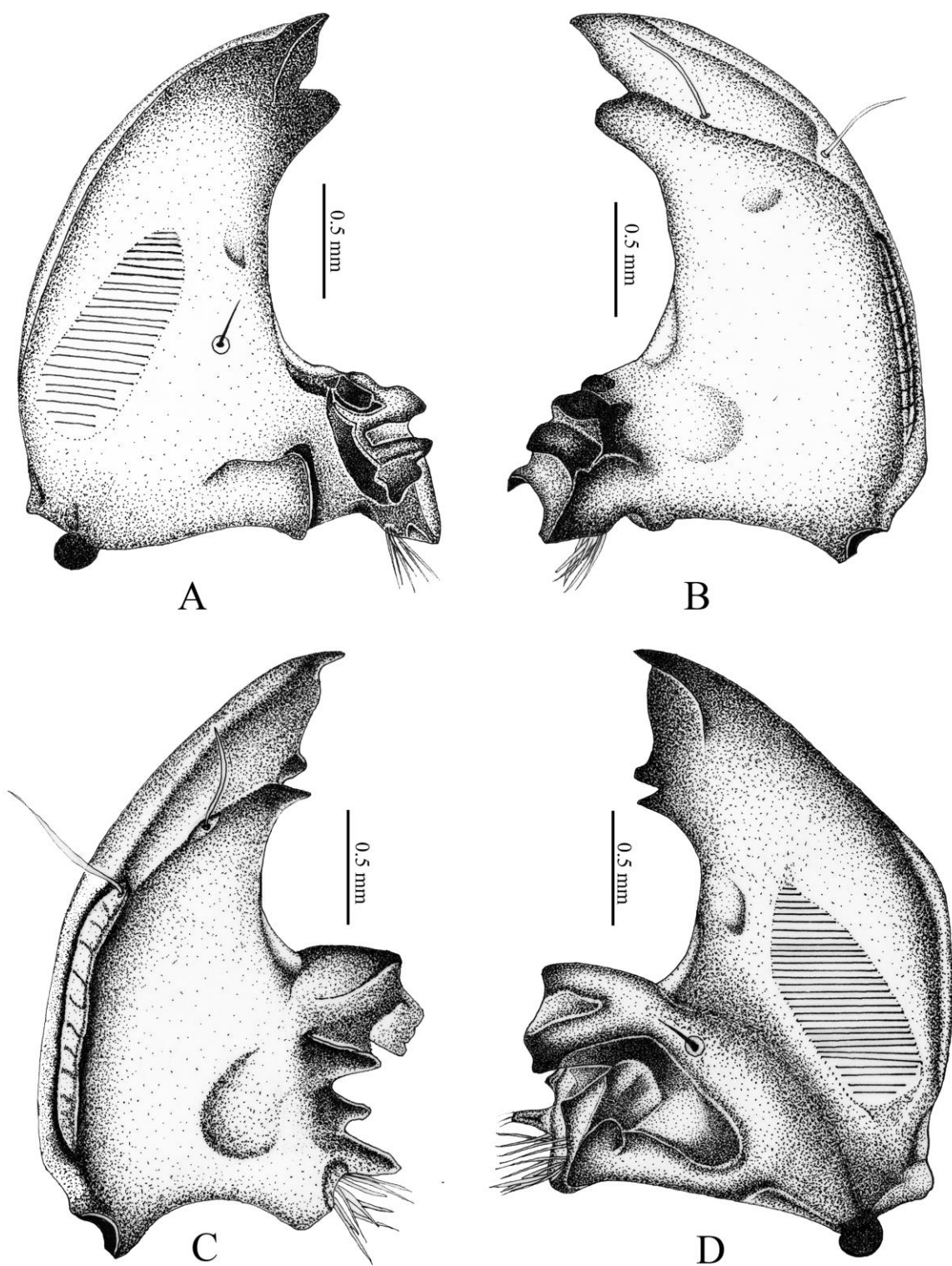

Figura 3. *Platycoelia pucticollis*. 1A. Mandíbula derecha (vista dorsal), 1B. Mandíbula derecha (vista ventral), 1C. Mandíbula izquierda (vista ventral), 1D. Mandíbula izquierda (vista dorsal).

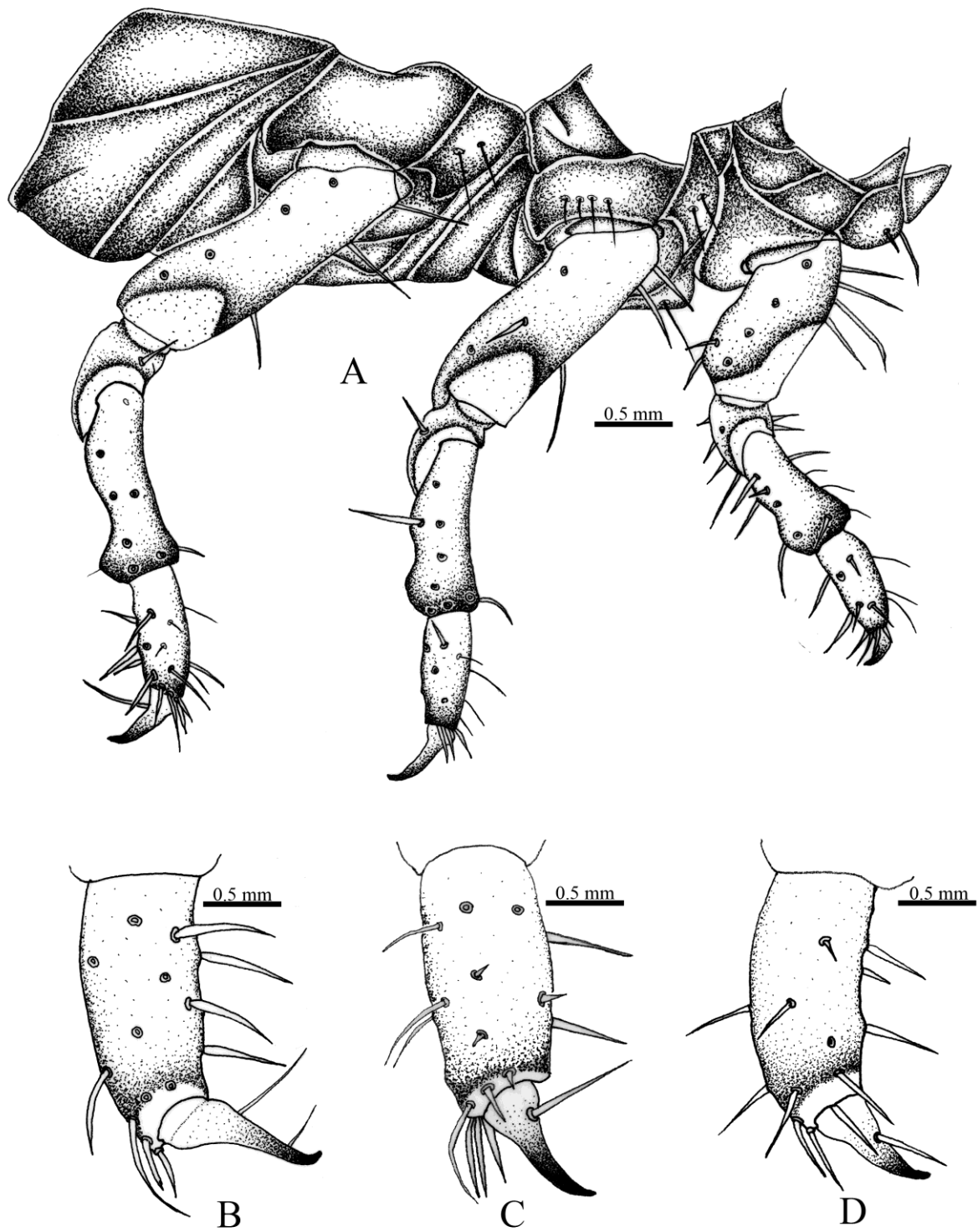

Figura 4. *Platycoelia pucticollis*. 4A. Pro, meso y metatórax (vista lateral). 4B. Protarso (vista lateral), 4C. Mesotarso (vista lateral), 4D. Metatarso (vista lateral).

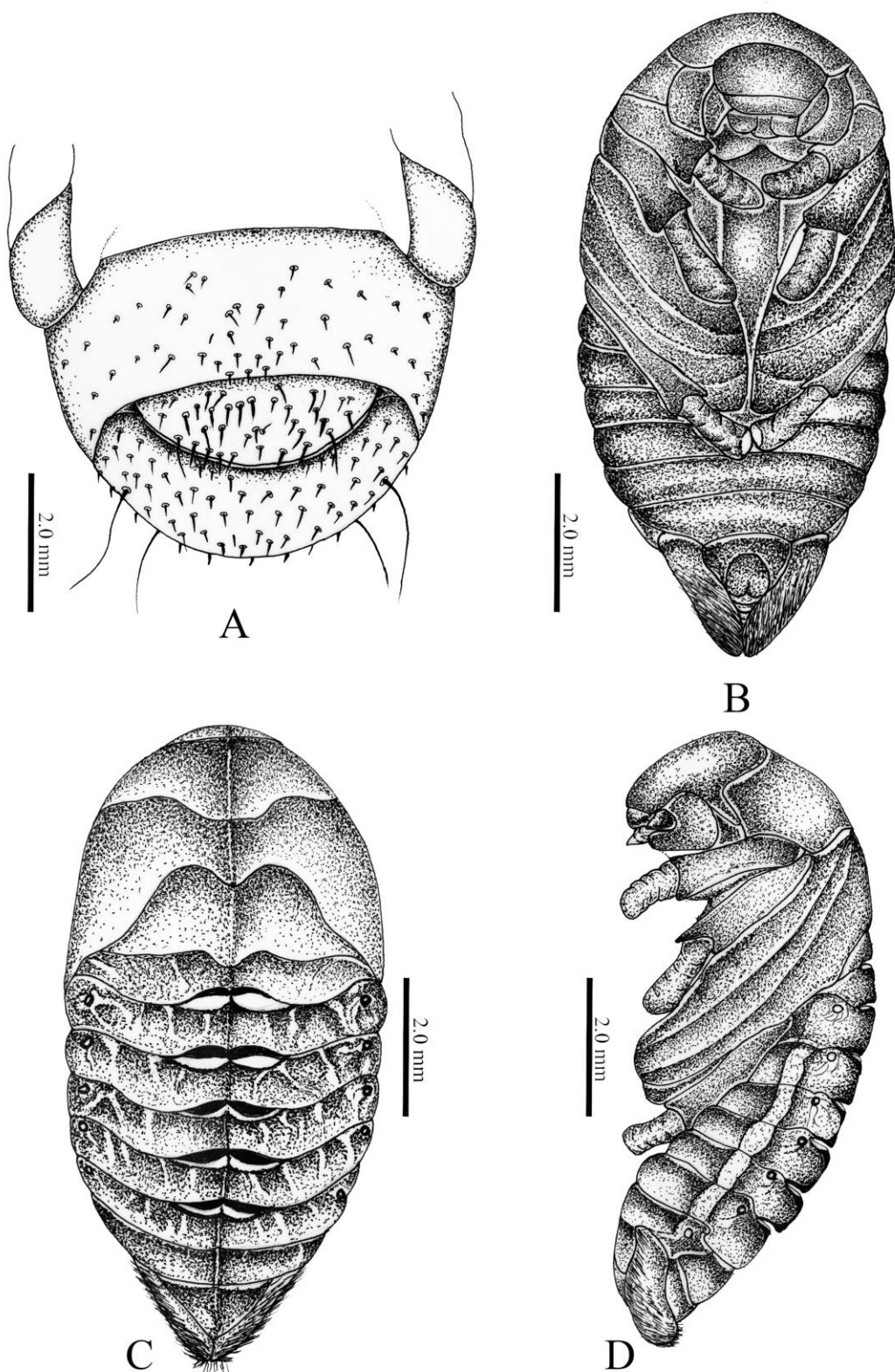

Figura 5. *Platycoelia pucticollis*. 5A. Último segmento abdominal-raster (vista ventral), 5B. Pupa hembra (vista ventral), 5C. Pupa hembra (vista dorsal), 5D. Pupa hembra (vista lateral).

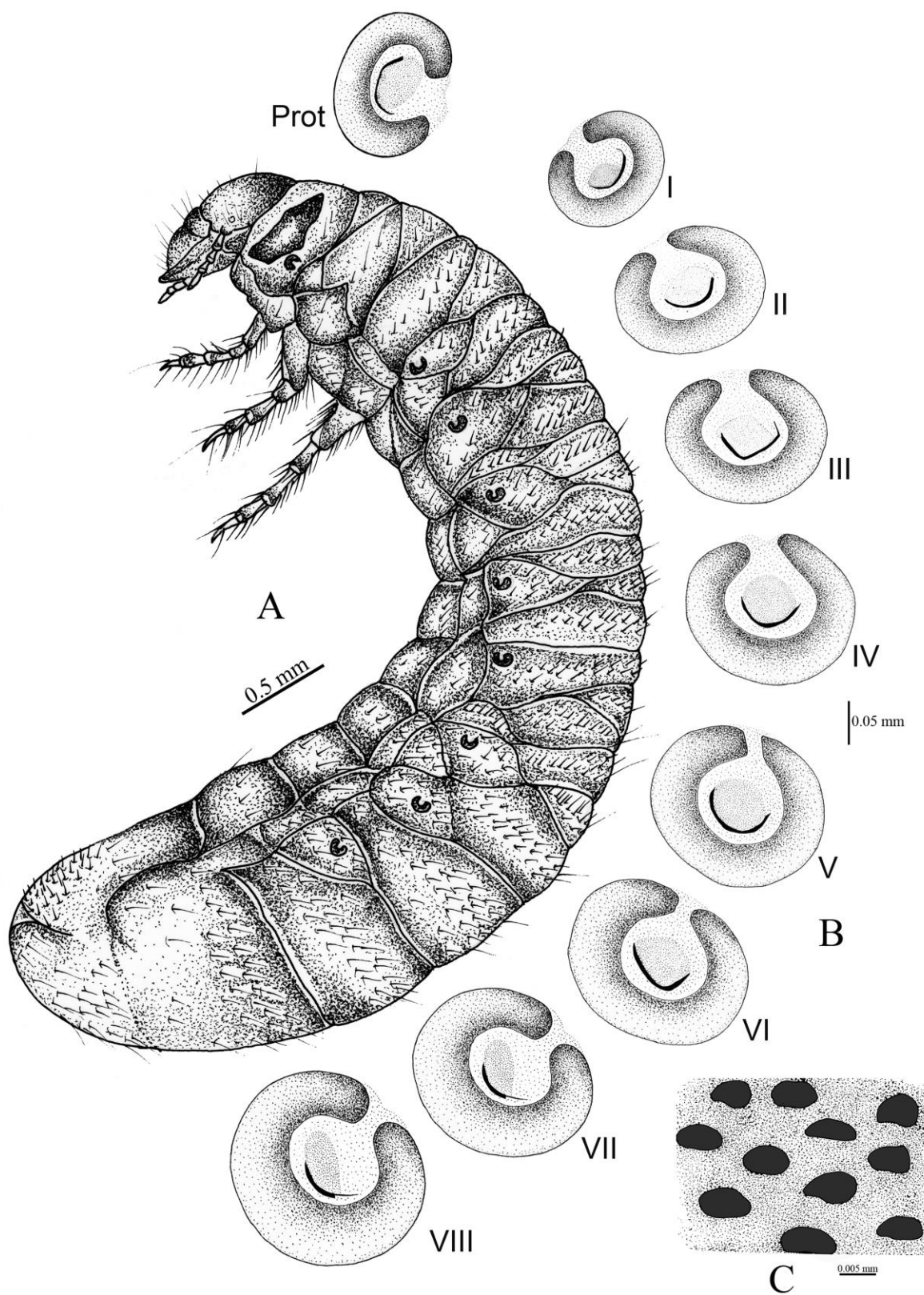

Figura 6. *Platycoelia pucticollis*. 6A. Larva de tercer estadio (vista lateral), 6B. Espiráculos, protorácico y abdominales (vista lateral), 6C. Hoyos espiraculares.